NECMETTİN ERBAKAN ÜNİVERSİTESİ
ULUSLARARASI
DİŞ HEKİMLİĞİ KONGRESİ

4th

NECMETTIN ERBAKAN UNIVERSITY
INTERNATIONAL
DENTISTRY CONGRESS

01-04 OCTOBER - **EKİM** KONYA, TÜRKİYE **2026**

Selçuklu Kongre Merkezi | Selçuklu Congress Center

BİLDİRİ ÖZET KİTABI



Kongremiz **TÜBİTAK 2223-B Yurt İçi Bilimsel Etkinlik Düzenleme Desteği Programı** kapsamında desteklenmeye hak kazanmıştır.

KÜNYE

Yayınevi
Nutuva Yayınevi

Eser Adı

NEÜ 4. Uluslararası Dişhekimliği Kongresi Bildiri Özet Kitabı

E-ISBN
978-625-93532-3-4

Yayıncı Bilgileri

Nutuva Yayınevi

Işıklar Mahallesi Hilmidede Sokak No: 3A
Selçuklu / KONYA / TÜRKİYE

Tel: +90 332 359 14 41

Web: www.nutuva.com

T.C. Kültür ve Turizm Bakanlığı

Yayıncı Sertifika No: 71916

Basım ve Yayım

Nutuva Yayınevi, Konya / TÜRKİYE

Yayın Tarihi

Ekim 2026

Sayfa Sayısı ve Boyut

xvi + 1239 sayfa, 16 × 24 cm

Kategori
Sağlık Bilimleri

Açık Erişim ve Lisans

OA License: CC BY 4.0

Access: nutuva.com

Copyright © 2026

Bu eser Açık Erişimlidir ve Creative Commons Atıf 4.0 Uluslararası (CC BY 4.0) lisansı ile yayımlanmıştır. Bu lisans kapsamında, uygun atıf yapılması, lisans bağlantısının verilmesi ve yapılan değişikliklerin belirtilmesi koşuluyla, eser ticari amaçlar dahil olmak üzere kopyalanabilir, paylaşılabilir, uyarlanabilir ve yeniden kullanılabilir. Bu hakları kısıtlayıcı ek koşullar uygulanamaz.

© 2026 Nutuva Yayınevi

SUNUŞ

Değerli Meslektaşlarımız,

1-4 Ekim 2026 tarihinde düzenlenecek olan Necmettin Erbakan Üniversitesi 4. Uluslararası Diş Hekimliği Kongresine sizleri davet etmekten büyük mutluluk duyuyoruz.

Kongremizde alanında deneyimli akademisyenler ve seçkin konuşmacılar tarafından diş hekimliğinde Periodontoloji, Endodonti, Protetik Diş Tedavisi, Ağız Diş ve Çene Cerrahisi, Restoratif Diş Tedavisi, Ortodonti, Pedodonti ve Ağız, Diş ve Çene Radyolojisi alanlarında güncel ve yenilikçi yaklaşımlar ele alınacaktır.

Tüm meslektaşlarımızın sözlü veya poster sunumlarıyla katılımıyla kongremiz daha da zenginleşecektir.

Geniş bir katılımla gerçekleştirmeyi beklediğimiz ve diş hekimliğinde güncel ve yenilikçi yaklaşımların paylaşılacağı kongremizde tüm değerli meslektaşlarımızı aramızda görmekten mutluluk duyacağımızı bildirir, saygılarımızı sunarım.

Prof. Dr. Ali Rıza Tunçdemir
Kongre Başkanı

KURULLAR

ONURSAL BAŞKAN

Prof. Dr. Cem ZORLU | Necmettin Erbakan Üniversitesi Rektörü
Prof. Dr. Bahadır FEYZİOĞLU | Necmettin Erbakan Üniversitesi

DÜZENLEME KURULU

Kongre Başkanı

Prof. Dr. Ali Rıza TUNÇDEMİR | Necmettin Erbakan Üniversitesi Diş Hekimliği Fakültesi

Kongre Genel Sekreteri

Doç. Dr. Hakan Yasin GÖNDER | Necmettin Erbakan Üniversitesi Diş Hekimliği Fakültesi Dekan Yardımcısı, Başhekim

Organizasyon Komitesi

Prof. Dr. Marco Versiani - Brazilian Military Police
Prof. Dr. Melek AKMAN - Necmettin Erbakan Üniversitesi
Prof. Dr. Füsun Özer - University of Pennsylvania, Penn Dental Medicine
Prof. Dr. Sema BELLİ - Selçuk Üniversitesi
Prof. Dr. Yurdanur Uçar - The Ohio State University College of Dentistry
Doç. Dr. Dilek MENZİLETOĞLU - Necmettin Erbakan Üniversitesi
Doç. Dr. Dilek ÖZKAN ŞEN - Necmettin Erbakan Üniversitesi
Doç. Dr. Hakan Yasin GÖNDER - Necmettin Erbakan Üniversitesi
Doç. Dr. Mehmet Gökberkkaan DEMİREL - Necmettin Erbakan Üniversitesi
Doç. Dr. Mücahid YILDIRIM - Necmettin Erbakan Üniversitesi
Doç. Dr. Neslihan GÜNTEKİN - Necmettin Erbakan Üniversitesi
Doç. Dr. İbrahim Burak YÜKSEL - Necmettin Erbakan Üniversitesi
Doç. Dr. Yasemin Derya FİDANCIOĞLU - Necmettin Erbakan Üniversitesi
Dr. Öğr. Üyesi Alperen Murat YALNIZ - Ankara Üniversitesi
Dr. Öğr. Üyesi Meltem KARAMAN - Kastamonu Üniversitesi
Dr. Öğr. Üyesi Ahmet Cankut KARAMEHMET - Kastamonu Üniversitesi
Dr. Öğr. Üyesi Sinem ALKURT KAPLAN - Necmettin Erbakan Üniversitesi

Teknik ve Sosyal Komite

Doç. Dr. Yasemin Derya FİDANCIOĞLU - Necmettin Erbakan Üniversitesi
Dr. Öğr. Üyesi Meryem ERDOĞDU - Necmettin Erbakan Üniversitesi
Dr. Öğr. Üyesi Serkan BAHRİLLİ - Necmettin Erbakan Üniversitesi
Dr. Öğr. Üyesi Sinem ALKURT KAPLAN - Necmettin Erbakan Üniversitesi
Arş. Gör. Abdülkadir HARMANKAYA - Necmettin Erbakan Üniversitesi
Arş. Gör. Fatma Selenay UÇAŞ YILDIZ - Necmettin Erbakan Üniversitesi
Arş. Gör. Muhammet DEMİR - Necmettin Erbakan Üniversitesi
Arş. Gör. Nilsu BAYKUL - Necmettin Erbakan Üniversitesi
Arş. Gör. Rümeysa Nur SARIYILDIZ ÖZTOPRAK - Necmettin Erbakan Üniversitesi
Arş. Gör. Sena TEKİN - Necmettin Erbakan Üniversitesi
Mesut İLBAN - Necmettin Erbakan Üniversitesi
Rumeysa Tabak
Doğukan Boyar

BİLİMSEL KURUL

Prof. Dr. Alper KUŞTARCI	Doç. Dr. Emine Begüm BÜYÜKERKMEN
Prof. Dr. Sema BELLİ	Doç. Dr. Fatma UÇAN YARKAÇ
Prof. Dr. Marco VERSİANİ	Doç. Dr. Hakan Yasin GÖNDER
Prof. Dr. Füsun ÖZER	Doç. Dr. Mehmet Esad GÜVEN

Prof. Dr. Yurdanur UÇAR	Doç. Dr. Mehmet Görkberkkaan DEMİREL
Prof. Dr. Alparslan ESEN	Doç. Dr. Merve ABAKLI İNCİ
Prof. Dr. Arslan TERLEMEZ	Doç. Dr. Mücahid YILDIRIM
Prof. Dr. Bozkurt Kubilay IŞIK	Doç. Dr. Neslihan GÜNTEKİN
Prof. Dr. Güldane MAĞAT	Doç. Dr. Zeynep TAŞTAN EROĞLU
Prof. Dr. Halenur ALTAN	Doç. Dr. Hazal ÖZER
Prof. Dr. Makbule Bilge AKBULUT	Doç. Dr. İbrahim Burak YÜKSEL
Prof. Dr. Makbule Tuğba TUNÇDEMİR	Doç. Dr. Osman BABAYİĞİT
Prof. Dr. Melek AKMAN	Doç. Dr. Şerefnur MUTLU
Prof. Dr. Melek TAŞSÖKER	Doç. Dr. Yasemin Derya FİDANCIOĞLU
Prof. Dr. Said KARABEKİROĞLU	Dr. Öğr. Üyesi Ertan SOĞANCI
Doç. Dr. Ahmet ALTAN	Dr. Öğr. Üyesi Serkan BAHRİLLİ
Doç. Dr. Ali ALTINDAĞ	Dr. Öğr. Üyesi Sinem ALKURT KAPLAN
Doç. Dr. Ceyda AKIN	Dr. Öğr. Üyesi Zeynep DERELİ
Doç. Dr. Dilek MENZİLETOĞLU	
Doç. Dr. Dilek ÖZKAN ŞEN	

ADCP07 842
Bilateral Gömülü Maksiller Kaninlerle İlişkili Atipik Radyografik Görünümlü Ameloblastik Fibro-odontoma: Olgu Sunumu
Ameloblastic Fibro-odontoma Associated with Bilateral Impacted Canines Displaying Atypical Radiographic Appearance and Localization: a Case Report

ADCP08 844
Adölesan Ankiloglossi Olgusunda Miyofrenuloplasti ile Fonksiyonel Dil Serbestleştirilmesi: Olgu Sunumu
Functional Tongue Release with Myofrenuloplasty in an Adolescent Patient with Ankyloglossia: a Case Report

ADCP09 846
Mandibulada İntraoral Olarak Ekspoze Olan Florid Semento-osseöz Displazi: Cgf Destekli Cerrahi Yaklaşım
Intraoral Exposure of Florid Cemento-osseous Dysplasia in the Mandible: a Cgf-supported Surgical Approach

ADCP10 848
Maksiller Sinüsü Kaplayan ve Derin Anatomik Boşluklara Uzanım Gösteren Agresif Odontojenik Keratokistin Endoskopik Yönetimi: Olgu Sunumu
Endoscopic Management of an Aggressive Odontogenic Keratocyst Filling the Maxillary Sinus and Extending Into Deep Anatomical Spaces: a Case Report

ADCP11 850
Posterior Mandibulada Progresif Büyüme Gösteren Enostoz: Olgu Sunumu
Progressive Enlargement of an Enostosis in the Posterior Mandible: a Case Report

ADCP12 852
Maksiller Sinüse Uzanan ve Marsupyalizasyona Yanıt Vermeyen Dentigeröz Kistin Enükleasyonu ve Komşu Dişlerin Değerlendirilmesi: Olgu Sunumu
Enucleation of a Dentigerous Cyst Extending Into the Maxillary Sinus Unresponsive to Marsupialization and Evaluation of Adjacent Teeth: a Case Report

ADCP13 854
3 Yaşındaki Bir Hastada Kompound Odontomanın Yönetimi: Bir Olgu Sunumu
Management of Compound Odontoma in a 3-Year-Old Patient: a Case Report

ADCP14 856
Üç Boyutlu Sanal Ortognatik Cerrahi Planlama ve Hasta-spesifik Kılavuz ile Çene Ucu Asimetrisinin Düzeltilmesi: Olgu Sunumu
Three-dimensional Virtual Orthognathic Surgical Planning and Correction of Chin Asymmetry Using a Patient-specific Surgical Guide: a Case Report

ADCP15 858
Mandibular Fibröz Displazide Üç Boyutlu Planlama ve Hastaya Özgü Cerrahi Rehber ile Kemik Konturlaması: Olgu Sunumu
Three-dimensional Planning and Patient-specific Surgical Guide-assisted Bone Contouring in Mandibular Fibrous Dysplasia: a Case Report

ADCP16 860
Bıçak Sırtı Kretlerde Rotasyonel Otojen Blok Greftleme: Vaka Sunumu
Rotational Autogenous Block Bone Grafting of Knife-edge Mandibular Ridge: a Case Report

ADCP18 862
Ankiloze Alt Birinci Molar Dişte Piezocerrahi Destekli Tek Diş Alveoler Kortikotomi ile Mobilizasyon ve Sabit Ortodontik Tedavi: Bir Olgu Sunumu
Piezosurgery-assisted Single-tooth Alveolar Corticotomy for Mobilization and Fixed Orthodontic Treatment of an Ankylosed Mandibular First Molar: a Case Report

to support healing, and primary closure was achieved. No complications were observed at the 1-, 3-, and 6-week follow-up visits. Uneventful soft-tissue healing was observed, and satisfactory prosthetic adaptation was successfully re-established.

Conclusion: *Surgical excision of intraorally exposed FCOD lesions in edentulous patients may be an important treatment option for reducing the risk of secondary infection. The use of CGF in the defect area may have contributed to favorable healing and a successful clinical outcome.*

Keywords: *Florid Cemento-Osseous Dysplasia, Concentrated Growth Factor, CBCT, Complete Edentulism, Fibro-Osseous Lesion*

Maksiller Sinüsü Kaplayan ve Derin Anatomik Boşluklara Uzanım Gösteren Agresif Odontojenik Keratokistin Endoskopik Yönetimi: Olgu Sunumu

Zeynep Dilara BÜYÜKASLAN[1], Ahmet AKSOY[2], Ufuk GÜNEY[2], Onur ARSLAN[2], Abdullah İlker ÖZEÇ[1], Hatice Reyhan EĞİLMEZ[2], Harika YALÇIN[1]

[1] Sivas Cumhuriyet Üniversitesi Diş Hekimliği Fakültesi
[2] Sivas Cumhuriyet Üniversitesi Tıp Fakültesi

Sorumlu Yazar E-posta / Corresponding Author E-mail: zeynep_baslan@hotmail.com

Giriş: Odontojenik keratokistler (OKK), dental lamina artıklarından köken alan, lokal agresif seyir ve yüksek nüks potansiyeli gösteren gelişimsel odontojenik lezyonlardır. Genellikle mandibula posterior bölgede lokalize olan OKK'lerin maksiller sinüs yerleşimi oldukça nadirdir. Bu lezyonlar genellikle asemptomatik ilerlediklerinden, çevre kemik yapıları erode edip ileri boyutlara ulaştıklarında insidental olarak saptanırlar. Bu çalışmada, sol maksiller sinüsü doldurarak mastikatör boşluk ve pterigopalatin fossaya (PTF) uzanan ve fonksiyonel endoskopik sinüs cerrahisiyle başarıyla tedavi edilen nadir bir OKK olgusu sunulmaktadır.

Olgu Sunumu: Asemptomatik hastada, rutin radyolojik değerlendirmede insidental sol maksiller sinüs kitlesi tespit edildi. Çekilen paranazal sinüs bilgisayarlı tomografisinde (BT); sol maksiller sinüsü ekspanse eden, lateral duvarda litik değişikliklere yol açan, mastikatör boşluk yağlı planlarını ve pterigopalatin fossayı oblitere eden 30x36x36 mm boyutlarında kitle saptandı. Lezyon içerisinde malerükte (gömülü) diş izlendi. Kontrastlı yüz manyetik rezonans görüntüleme (MRG) sonucunda sol üst 2. molar diş kökünden sinüse uzanan, T1 izointens, T2 hiperintens, periferik kontrastlanan ve difüzyon kısıtlaması (DWI) gösteren lezyon izlendi; lezyonun superomedialinde 1.5 cm çapında, 3. molar diş ile uyumlu hipointens oluşum saptandı. Ameloblastom ve OKK ön tanılarıyla operasyona alınan hastaya minimal invaziv bir yaklaşımla endoskopik sinüs cerrahisi uygulandı. Kist kapsülü ve ilişkili ektopik gömülü diş endoskopik asistanlıkla total olarak eksize edildi. Histopatolojik değerlendirme sonucu odontojenik keratokist olarak raporlandı.

Tartışma ve Sonuç: Maksiller sinüsü tamamen dolduran ve derin fasyal boşlukları oblitere eden lezyonların ayırıcı tanısında OKK, ameloblastom ve dentijeröz kistler ön planda düşünülmelidir. MRG difüzyon serilerinde izlenen kısıtlama, OKK lümenindeki yoğun keratinöz sıvıya bağlı olup ameloblastomun seröz içeriğinden ayrımında anahtar rol oynar. Bu tür ileri hacimli sinüs lezyonlarında orbita tabanını, lateral nazal duvarı ve komşu nörovasküler yapıları korumak, nüks riskini azaltmak ve operasyon sonrası morbiditeyi minimumda tutmak adına endoskopik yaklaşım, klasik transoral Caldwell-Luc yaklaşımlarına kıyasla son derece güvenilir, konservatif ve etkin bir cerrahi seçenektir.

Anahtar Kelimeler: Odontojenik Keratokist, Maksiller Sinüs, Endoskopik Sinüs Cerrahisi, Ektopik Diş

Endoscopic Management of an Aggressive Odontogenic Keratocyst Filling the Maxillary Sinus and Extending Into Deep Anatomical Spaces: a Case Report

Introduction: *Odontogenic keratocysts (OKCs) are developmental odontogenic lesions originating from dental lamina remnants, characterized by locally aggressive behavior and high recurrence potential. Although OKCs most commonly occur in the posterior mandible, their primary localization within the maxillary sinus is exceedingly rare. As they typically progress asymptomatically, they are often detected incidentally after attaining substantial dimensions and eroding adjacent osseous structures. Here, a rare case of an OKC occupying the left maxillary sinus with extension into the masticator space and pterygopalatine fossa is presented, successfully managed via endoscopic sinus surgery.*

Case Report: *An incidental left maxillary sinus mass was identified during routine radiological evaluation in an asymptomatic patient. Paranasal sinus computed tomography (CT) demonstrated a 30x36x36 mm expansile mass causing lytic changes in the lateral sinus wall and obliterating the fatty*

[RESP10] Geofaji Sonrası Yaygın Koronal Harabiyet: Direkt Kompozitle Tek Seansta Rehabilitasyon
› **Osman YİĞİT**, S.gizem ÜLKÜ

[ADCP10] Maksiller Sinüsü Kaplayan ve Derin Anatomik Boşluklara Uzanım Gösteren Agresif Odontojenik Keratokistin Endoskopik Yönetimi: Olgu Sunumu
› **Zeynep Dilara BÜYÜKASLAN**, Ahmet AKSOY, Ufuk GÜNEY, Onur ARSLAN, Abdullah İlker ÖZEÇ, Hatice Reyhan EĞİLMEZ, Harika YALÇIN

[PERP11] Amlodipin Kullanımı ile İlişkili Gingival Büyümenin Faz I Periodontal Tedavisi: Olgu Sunumu
› **Nevruz YORULMAZ**, Zeynep TAŞTAN EROĞLU

[PEDP05] Labiolingual Springli Hawley Apareyi Kullanılarak Tek Taraflı Anterior Çapraz Kapanışın Düzeltilmesi: Olgu Sunumu
› **Gaye AHRAZ**

[RESP15] Endodontik Tedavili Dişlerde Devital Beyazlatma ile Estetik Rehabilitasyon: Vaka Serisi
› **Fatih CENGİZ**, Merve Pelin DUR SARIGÜZEL

[PROP10] Ateşli Silah Yaralanması Sonucu Oluşan Mandibular Defektin Protetik Rehabilitasyonu: Olgu Sunumu
› **Aybüke ORHAN ÜNER**, Necla DEMİR, Ahmet AKTI

[PEDP06] Tek Diş Anterior Çapraz Kapanışın Karışık Dişlenme Döneminde Tedavisi: Olgu Sunumu
› Şerife Merve AKSAKAL, **Begüm ŞAMLIOĞLU**, Merve ABAKLI İNCİ

[PROP11] Axenfeld–Rieger Sendromlu Adölesan Bir Hastanın Teleskopik Kron Tutuculu Hareketli Protez ile Protetik Rehabilitasyonu: Vaka Sunumu
› **Elif ÖZGER**, Serhan AKMAN

[PERP19] Amlodipin İlişkili Gingival Büyüme ve Eşlik Eden Evre Iı, Derece B Periodontitisin Cerrahisiz Periodontal Tedavisi: Olgu Sunumu
› **Sude TINAZ**, Osman BABAYİĞİT

[RESP25] Anterior Polidiastemaların Direkt Kompozit Rezin Restorasyonlarla Estetik Rehabilitasyonu: 1 Yıllık Olgu Takibi
› **Kübra Elif KILIÇ**, Hakan Yasin GÖNDER

[ENDP20] Geniş Periapikal Lezyonlu Dişlerde Endodontik Tedavi Sonrası İyileşme: 1 Yıllık Takip
› **Münevver Ayşegül GÖRGÜLÜ PINAR**, Özlem SİVAS YILMAZ

[PEDP12] Oligodonti ve Dental Dismorfizm Gösteren Bir Olgunun Multidisipliner Yaklaşımla Değerlendirilmesi: Olgu Sunumu
› **Nurgül YILDIZ**, Halenur ALTAN

[ENDP19] Kırık Endodontik Alet Bulunan Kalsifiye Kanallı Bir Dişte Kök Kanal Tedavisi Tekrarının 27 Aylık Takibi: Olgu Sunumu
› **Özlem IŞIK**, Edanur MARAŞ

YAZAR İNDEKSİ

ABDULKADİR ARICI	PEDS41
ABDULLAH GÜN	ENDS28
ABDULLAH İLKER ÖZEÇ	ADCP10
ABDULLAH ÖZCEYLAN	ENDP09
ABDULLAH YAVUZ ÖZMEN	PERS07, PERS09, PERS14, PERS17
ABDULMELİK BUĞRAHAN KIZIL	ENDS19, ENDS25, ENDS32, ENDP12
ABDURRAHMAN KERİM KUL	ENDS73, ENDP08
ABDURRAHMAN ÖĞÜNÇ	PROS45, PROS51
ABDURRAHMAN SUHA BENLİ	ADRP05
ADEM ÖZTÜRK	ENDS27, ENDS50
AHMAD BİTTAR	RESP03
AHMET AKAY	ENDS28
AHMET AKSOY	ADCP10
AHMET AKTI	PROP10
AHMET ALTAN	ADCS18, ADCS20, PEDS28, ADRP11, ADCP16, ADCP18, ADCP19, ORTP04, ORTP06, PEDP07, PEDP15
AHMET ANAÇ	ADRP11
AHMET AVAD	PERS10
AHMET CANKUT KARAMEHMET	ADRS38, RESS35
AHMET CAYMAZ	ADCS23, ADCP02
AHMET EREN KARABIYIK	ADRS03
AHMET ERTAN SOĞANCI	ORTS03, ORTS18, ADCP18, ORTP02, ORTP04, ORTP05, ORTP06
AHMET KUBBE	RESS24, RESP20
AHMET MİHMANLI	RESS23
AHMET MURAT ARTUC	ORTP01
AHSEN AKPINAR	PEDS39
AHSEN KESER	PEDS27
AHTER ŞANAL ÇIKMAN	ENDS25, ENDS32, ENDP10, ENDP13
ALAADDİN ÖZKAN	PEDS09
ALANUR ÇİFTÇİ ŞİŞMAN	ADCS25
ALEM COŞGUN	PEDS28

YASEMİN TÖZÜN	ORTS01
YASEMİN TUNCA	ORTS02
YASİN RAMAZAN ERYILMAZ	ENDS33, ENDS38
YAVUZ SELİM GENÇ	ADRS09
YAVUZ TOLGA KORKMAZ	PROS32
YILMAZ ALPER ÇOLAK	ADCS21
YUNUS EMRE ALTINIŞIK	ENDS70
YUNUS EMRE BALABAN	PERS39, PERS46, PERS47, ENDP29, PERP29
YUNUSHAN USLU	ENDP03, ENDP05
YÜSRA BALAN	ENDS73
YUSUF KAMİL ŞEKER	PROS11, PROS19, PROS21, PROS27
ZEHRA GÜNER	PEDS38
ZEHRA MERVE KOÇKÖPRÜ	PEDS16
ZEHRA SELİN KARAUĞUZ	PEDS28
ZEKİ ENES TORMAN	PERS03
ZELİHA MÜGE BAKA	ORTS11, ORTS19
ZELİHA MUSLU	PERS35, PERS38, PERS52, PERP27
ZEYNEB MERVE ÖZDEMİR	RESS31, RESS36, RESP23
ZEYNEP AYBİKE YELMER	PEDS23
ZEYNEP BASAGAOGLU DEMİREKİN	PROS08
ZEYNEP CAN AFAK DEMİR	ENDP29, PERP28
ZEYNEP DERELİ	RESS26
ZEYNEP DİLARA BÜYÜKASLAN	ADCP10
ZEYNEP ERMİŞ	PROS49
ZEYNEP GAMZE ŞANOĞLU	ORTS10, ORTS11
ZEYNEP GÜMRÜKÇÜ	ADCP06
ZEYNEP İCLAL TURGUT	ADRS36
ZEYNEP ÖZKURT-KAYAHAN	PROS13
ZEYNEP SARE HAMZAOĞLU	RESS47
ZEYNEP SELİN MAY	PEDS41
ZEYNEP TAŞTAN EROĞLU	PERS18, PERS40, PERP11, PERP25, PERP26
ZEYNEP TEKİN	PERS17
ZEYNEP YILMAZ	RESP05
ZEYNO BAŞAK ZIRHLI	ORTS07

Maksiller Sinüsü Dolduran ve Derin Anatomik Boşluklara Uzanım Gösteren Odontojenik Keratokistin Endoskopik Yönetimi

Zeynep Dilara Büyükaslan[1], Ahmet Aksoy[2], Ufuk Güney[2], Onur Arslan[2], A. İlker Özeç[1]

[1] Sivas Cumhuriyet Üniversitesi Diş Hekimliği Fakültesi, Ağız Diş ve Çene Cerrahisi AD, Sivas, Türkiye
[2] Sivas Cumhuriyet Üniversitesi Tıp Fakültesi, KBB Hastalıkları AD, Sivas, Türkiye

Giriş

Odontojenik keratokist (OKK), lokal agresif davranış ve nüks eğilimi gösterebilen gelişimsel bir kisttir [4,5]. Maksiller sinüse geniş uzanımı nadirdir; sinüs hacmi, lezyonun belirti vermeden büyümesine izin verebilir [1–3]. Bu olguda insidental saptanan geniş bir maksiller sinüs OKK sunulmuştur.

Materyal & Yöntem

20 yaşında asemptomatik kadın hastada sol maksiller sinüs kitlesi insidental olarak saptandı. BT ve kontrastlı yüz MRG ile boyut, diş ilişkisi ve komşu alanlar değerlendirildi.

BT: 30 × 36 × 36 mm ekspansil lezyon; duvarlarda incelme/litik değişiklik, alveolar kemik rezorpsiyonu ve gömülü üçüncü molar.

MRG: T1 izointens, T2 hiperintens, periferik kontrastlanan ve difüzyon kısıtlayan lezyon.

Lezyon endoskopik yaklaşımla tamamen eksize edildi ve ilişkili gömülü üçüncü molar çıkarıldı.

Sonuçlar

Histopatolojik inceleme OKK tanısını doğruladı. Postoperatif birinci hafta endoskopisinde krutlanma izlendi; pürülan akıntı saptanmadı. Uzun dönem veri bulunmadığından nüks değerlendirmesi yapılamadı. Klinik, endoskopik ve radyolojik izlem planlandı.

Tartışma

Maksiller sinüs OKK'leri yakınma oluşturmadan geniş boyutlara ulaşabilir [1–3]. Gömülü dişle ilişkili görünüm dentijeröz kisti, kemik rezorpsiyonu ve yumuşak doku komponenti ise ameloblastomu ayırıcı tanıya dahil eder. Difüzyon kısıtlaması OKK lehine katkı sağlayabilir; kesin tanı histopatolojiktir. Endoskopik yaklaşım tam eksizyona olanak sağladı. Nüks potansiyeli nedeniyle uzun süreli takip gereklidir [4,5].

ANA MESAJ

Maksiller sinüs yerleşimli OKK'ler asemptomatik hastalarda dahi belirgin kemik değişikliklerine yol açabilir. Tanı; görüntüleme, cerrahi ve histopatolojik bulguların birlikte değerlendirilmesini gerektirir.

Referanslar

1. Absi EG, Sim RL. Odontogenic keratocyst involving the maxillary sinus: report of two cases. Dentomaxillofac Radiol. 1994;23(4):226–229. doi:10.1259/dmfr.23.4.7835529.
2. Palem SR, et al. A rare case of odontogenic keratocyst in the maxillary sinus: diagnosis and management. Malawi Med J. 2023;35(4):228–230. doi:10.4314/mmj.v35i4.6.
3. Zou B, et al. Odontogenic keratocyst in maxillary sinus with ectopic third molar: a case report. Am J Case Rep. 2024;25:e944543. doi:10.12659/AJCR.944543.
4. Kshirsagar RA, et al. Odontogenic keratocyst: developing a protocol for surgical intervention. Ann Maxillofac Surg. 2019;9(1):152–157.
5. Kaczmarzyk T, Mojsa I, Stypulkowska J. A systematic review of recurrence in relation to treatment modalities. Int J Oral Maxillofac Surg. 2012;41(6):756–767. doi:10.1016/j.ijom.2012.02.008.

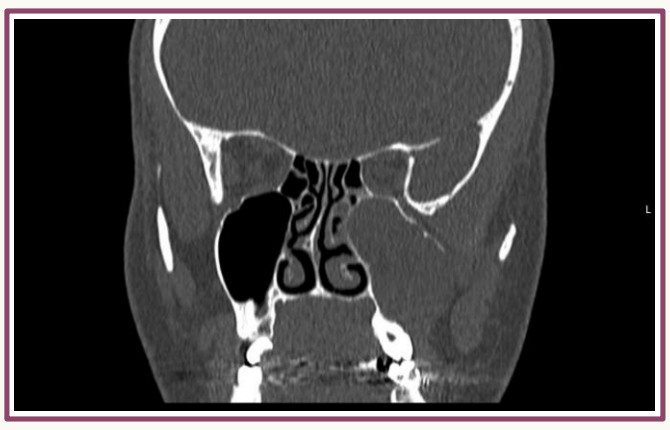
Görüntüleme Bulguları



Sagittal: gömülü diş ilişkisi

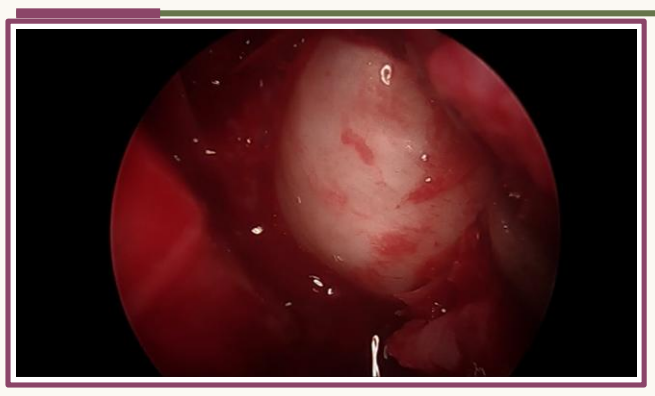


Aksiyel: sinüsü dolduran lezyon

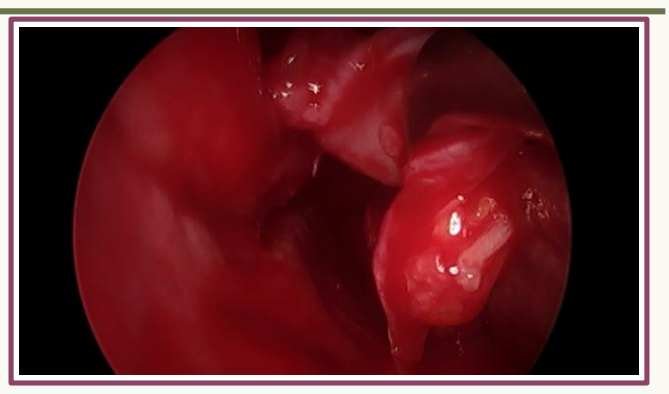


Koronal: ekspansiyon ve kemik değişiklikleri

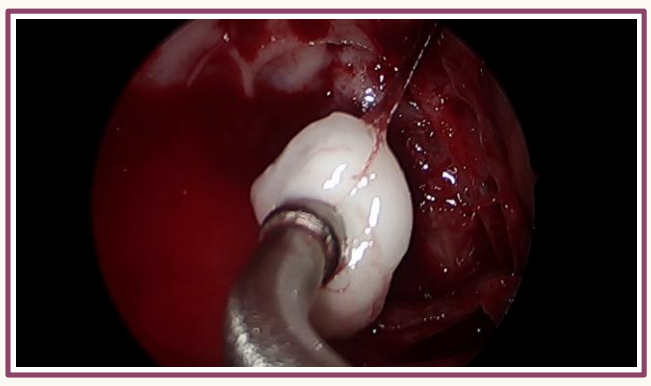
Endoskopik Cerrahi



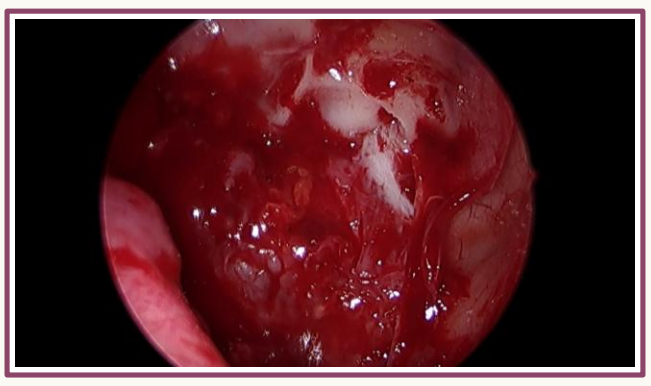
A. Kist epiteli



B. Kist eksizyonu

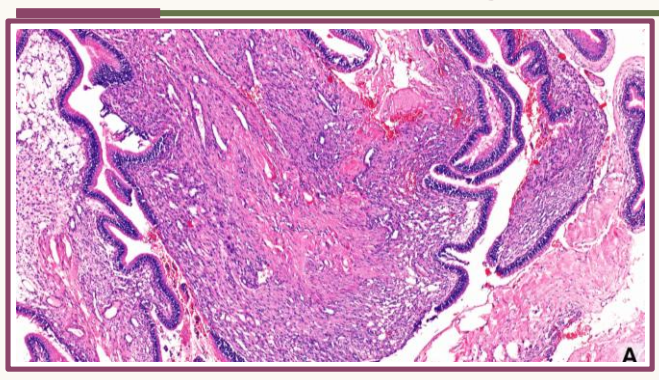


C. Gömülü dişin çıkarılması

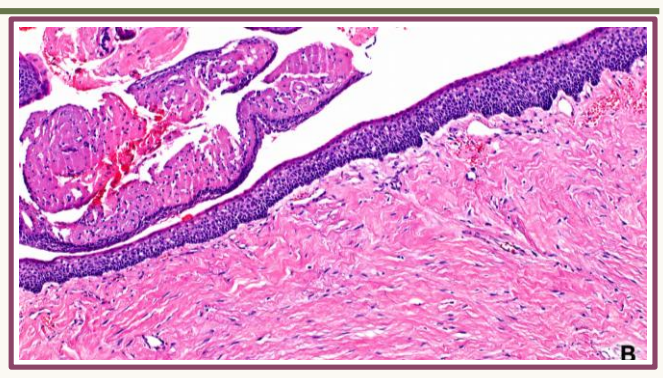


D. İşlem sonu kavite

Histopatolojik Bulgular



A. Parakeratinize çok katlı yassı epitel ve inflamasyon içeren fibröz kist duvarı (H&E, ×50)



B. Keratin içeriği ve palisadik dizilim gösteren hiperkromatik bazal hücreler (H&E, ×100)

Erken Postoperatif Kontrol



Postoperatif endoskopik görünüm

Postoperatif 1. hafta
- Cerrahi alanda krutlanma
- Pürülan akıntı yok

İzlem: Nüks potansiyeli nedeniyle uzun dönem klinik, endoskopik ve radyolojik takip planlandı.

Sorumlu yazar: Zeynep Dilara Büyükaslan zeynep_baslan@hotmail.com

Hasta görüntüleri anonimleştirilmiştir. Uzun dönem takip verisi mevcut değildir.

NECMETTİN ERBAKAN ÜNİVERSİTESİ
ULUSLARARASI
DİŞ HEKİMLİĞİ KONGRESİ

NECMETTIN ERBAKAN UNIVERSITY
INTERNATIONAL
DENTISTRY CONGRESS

4th

01-04 OCTOBER - EKİM 2026
KONYA, TÜRKİYE
Selçuklu Kongre Merkezi | Selçuklu Congress Center

CERTIFICATE OF PARTICIPATION
KATILIM BELGESİ

DEAR SAYIN

ZEYNEP DİLARA BÜYÜKASLAN

Has attended the NEU 4th International Dentistry Congress organized by Necmettin Erbakan University Faculty of Dentistry, held on October 1–4, 2026 at Selçuklu Congress Center, Konya, Türkiye, and is entitled to receive this Certificate of Participation.

Necmettin Erbakan Üniversitesi Diş Hekimliği Fakültesi tarafından 1–4 Ekim 2026 tarihlerinde Selçuklu Kongre Merkezi, Konya'da düzenlenen NEÜ 4. Uluslararası Diş Hekimliği Kongresi'ne katılmış ve bu Katılım Belgesi'ni almaya hak kazanmıştır.

Prof. Dr. **Ali Rıza Tunçdemir**
Kongre Başkanı
Congress President